

Caso 1 - BT - Língua Saburrosa



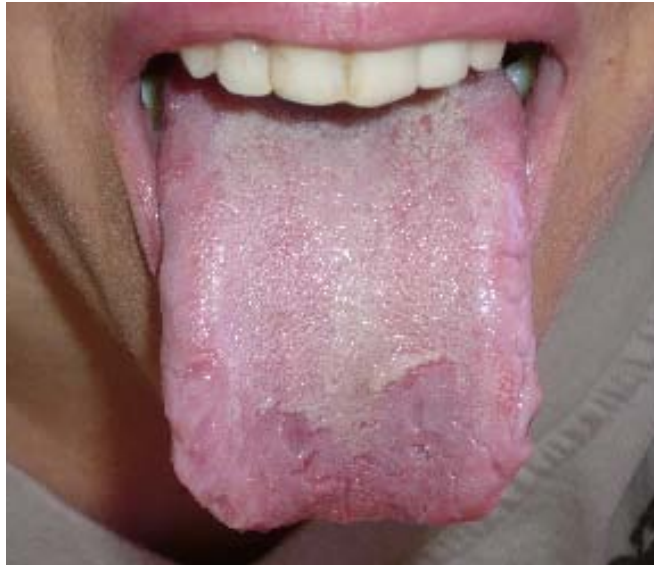

Foto 1 - 0 dia



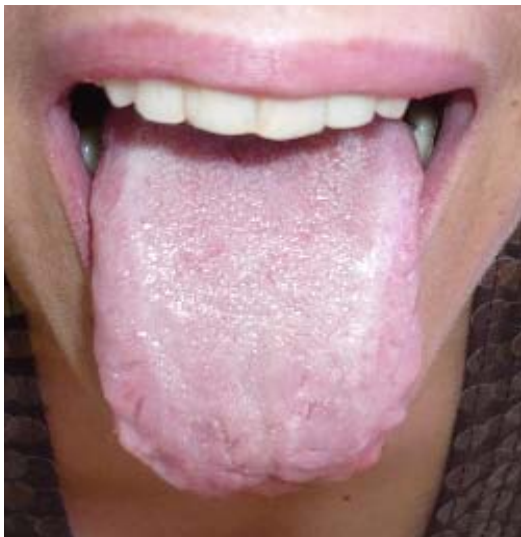

Foto 2 - (10 dias após)



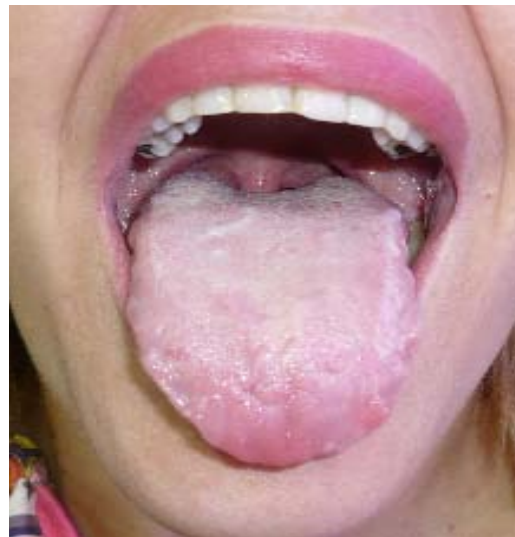

Foto 3 - (17 dias após)

Caso 1 – BT – Língua Saburrosa

A senhorita MSL – 33 anos – Veio ao consultório em março deste ano (2009) com um quadro de língua saburrosa. A língua apresentava processo inflamatório difuso e erosões na ponta da língua.

Ela se referia que tinha dificuldade ao comer, principalmente quando mastigava. O desconforto ocorria com alimentos salgados e picantes, pois ardia e doía muito. O quadro clínico vinha se arrastando há 5 anos e piorando cada vez mais. (Foto 1). A primeira sessão de BT ocorreu nesta primeira oportunidade.

O retorno ocorreu 10 dias após a 1ª sessão (foto 2). A língua praticamente não mostrava mais o processo inflamatório e nem as erosões. O comer ficou mais fácil e prazeroso. O novo retorno ocorreu 17 dias após o dia zero (foto 3) mostrando a língua normal. As informações que tenho que a língua continua normal depois de 8 meses.

O tratamento foi feito com técnicas de Body Talk (BT) Systems, sem uso de medicamentos.

Londrina (PR), 16/12/2009

IMPORTANTE

AS DÚVIDAS E PERGUNTAS DEVERÃO SER LEVADAS AO SEU ESPECIALISTA EM **BODYTALK** PARA ESCLARECIMENTO.

As informações disponíveis no site www.pnl-uptime.med.br possui caráter informativo e educativo.

Dr. Luiz Carlos Bertoni – Médico – CRM-PR 5779