



*Caso 11 - BT*  
**LESÕES PROVOCADAS POR MEDICAÇÕES PSICOATIVAS**



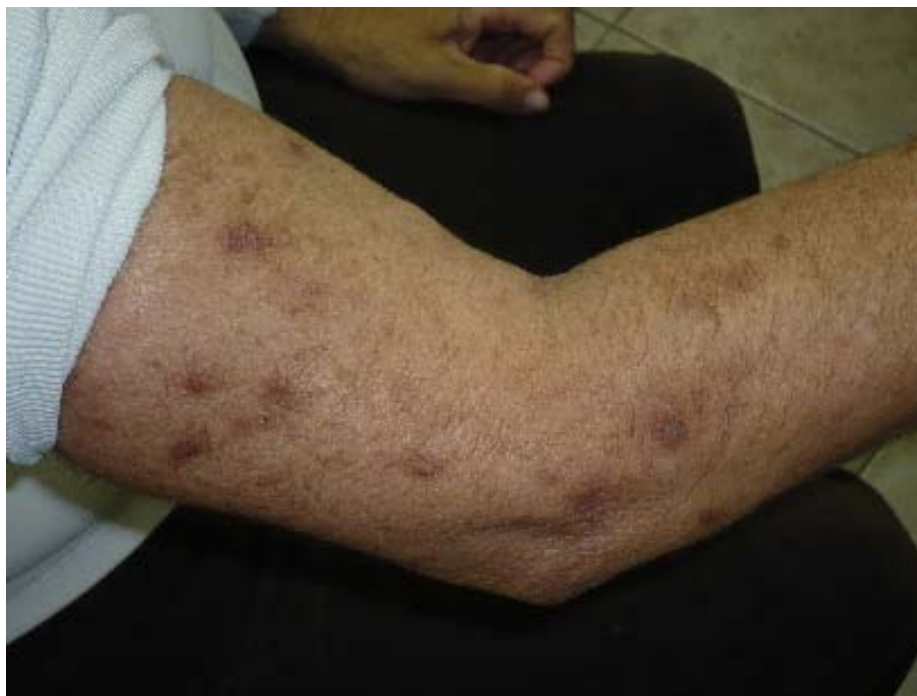

**Foto 1 – Dia 4 de agosto de 2010**



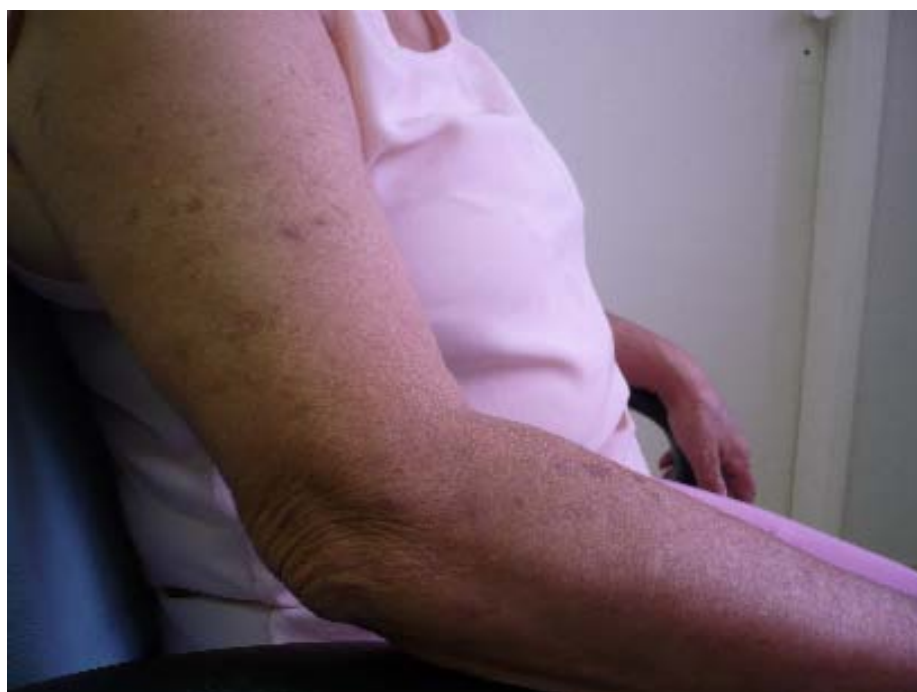

**Foto 2 – Dia 14 de janeiro de 2011**



Dr. Luiz Carlos Bertoni - Médico - CRM-PR 5779

Dra. Camila B. de Souza Bertoni - Fisioterapeuta



A senhora SGSM, 65 anos, tinha uma coceira insuportável que a atormentava há 4 anos. O seu caso não apresentava melhora mesmo tomando hidroxizina (antialérgico). A pele apresentava lesões escuras que lembravam queimaduras por ponta de cigarro acesa. Meu diagnóstico foi de eritema nodoso like (foto 1).

Tinha um quadro clínico complexo e fazia uso dos seguintes medicamentos: **venlofaxina, lorazepam, nortriptilina**. A minha suspeita era que as lesões escuras e coceiras fossem provocadas por esses medicamentos. *Conversei com ela para que fizesse o tratamento de sua condição psicológica, pois era a única saída para resolver sua coceira generalizada. E assim foi feito tratado a depressão, insônia, ansiedade e resolvido as dores de sua fibromialgia. O tratamento foi realizado com as técnicas de BT. Por **decisão dela** em 10 dias parou de tomar todos os medicamentos e a coceira generalizada desapareceu e permanece até hoje. A foto 2 (14/1/2011) mostra que as lesões escuras tinham desaparecido e houve uma melhora geral de sua pele.*

**O tratamento foi feito com Body Talk (BT), sem uso de medicamentos.**

Londrina (PR), 14/01/2011

#### IMPORTANTE

AS DÚVIDAS E PERGUNTAS DEVERÃO SER LEVADAS AO SEU ESPECIALISTA EM **BODYTALK** PARA ESCLARECIMENTO.

As informações disponíveis no site [www.bodytalklondrina.com.br](http://www.bodytalklondrina.com.br) possui caráter informativo e educativo.

*Dr. Luiz Carlos Bertoni*