



Caso 12 - BT - PSORIASIS LIKE



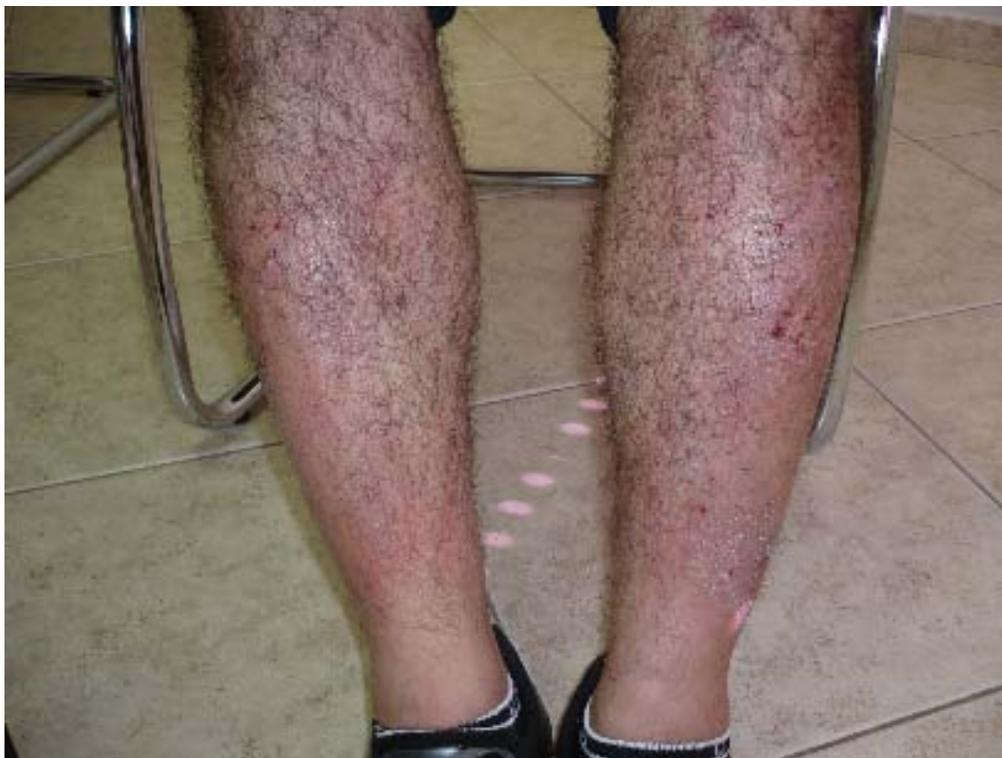

Foto 1 - Dia 16 de junho de 2010

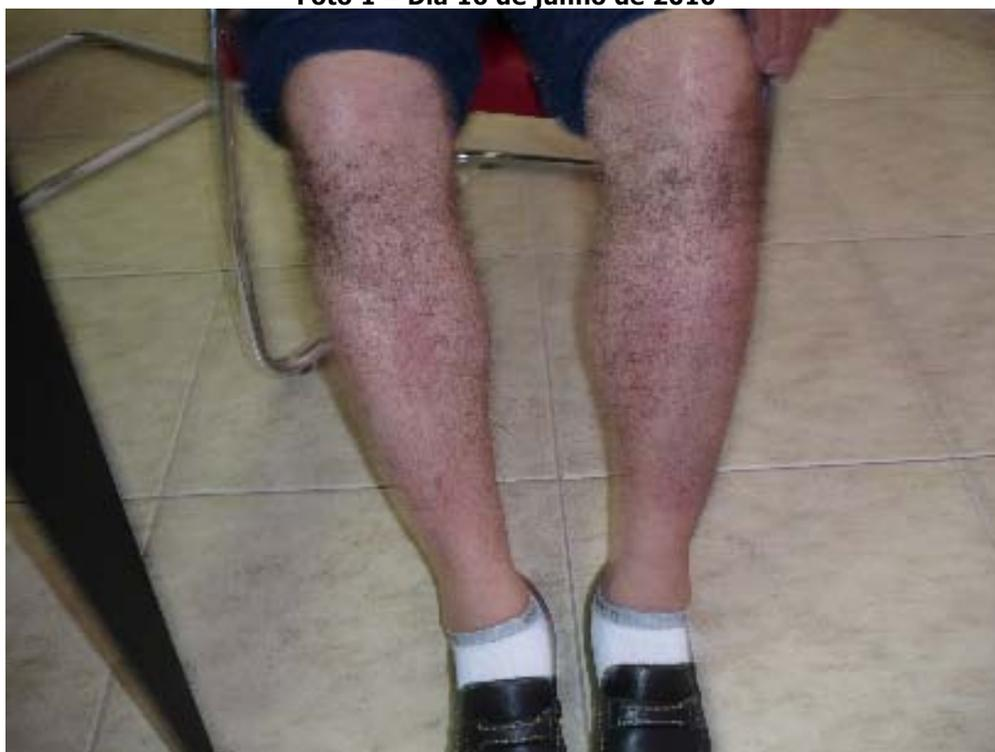

Foto 2 - Dia 20 de setembro de 2010



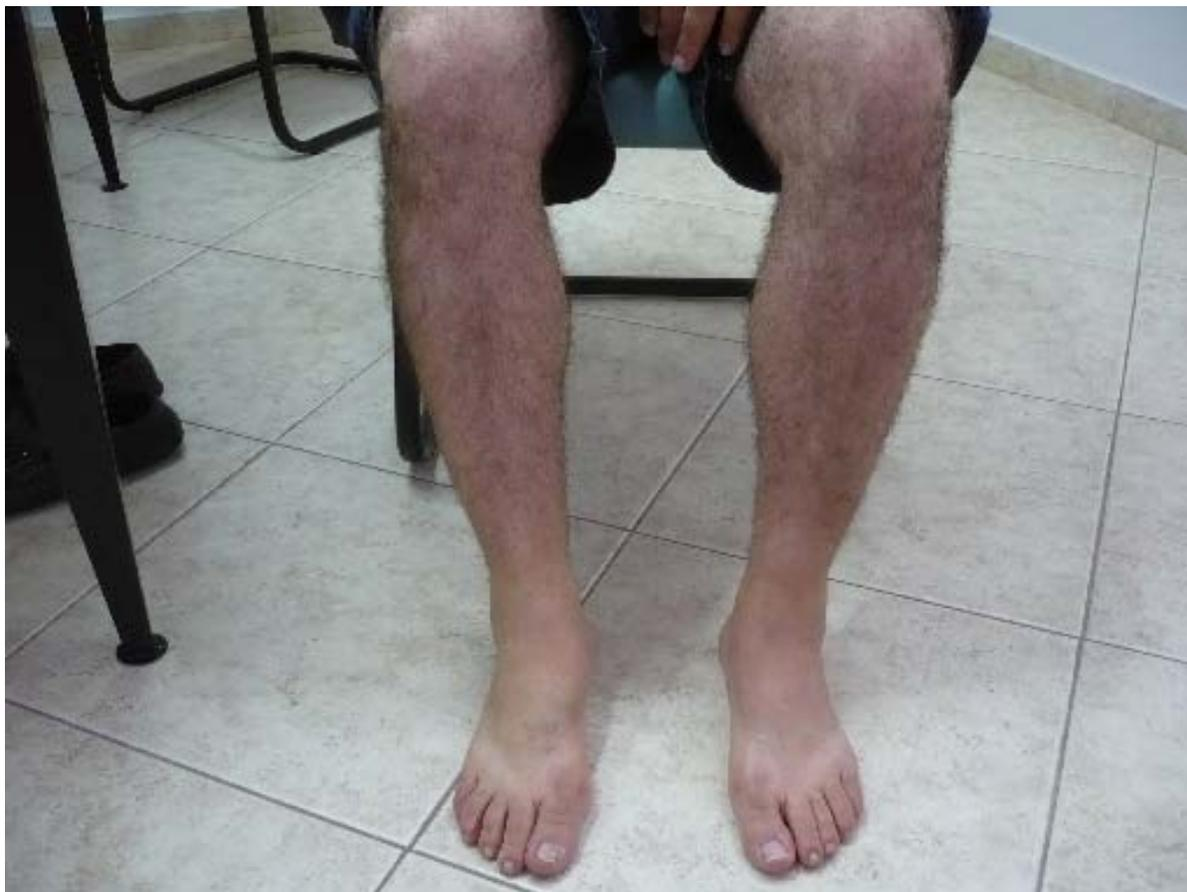

Foto 3 – Dia 14 de janeiro de 2011

O Sr. MRR, 49 anos, há 7 anos tinha lesões eritematosas (avermelhadas) descamativas na parte frontal das pernas e no cotovelo com muita coceira. A foto 1 foi feita antes de iniciar o tratamento mostrando as lesões descamativas e arranhaduras profundas na pele devido à coceira. Foto 2 mostra a evolução do tratamento e a melhora progressiva. A Foto 3 mostrando a pele normal.

O tratamento foi feito com Body Talk (BT), sem uso de medicamentos.

Londrina (PR), 15/01/2011

IMPORTANTE

AS DÚVIDAS E PERGUNTAS DEVERÃO SER LEVADAS AO SEU ESPECIALISTA EM **BODYTALK** PARA ESCLARECIMENTO.

As informações disponíveis no site www.bodytalklondrina.com.br possui caráter informativo e educativo.

Dr. Luiz Carlos Bertoni