



## *Caso 15 - BT - CICATRIZ - MAMA*



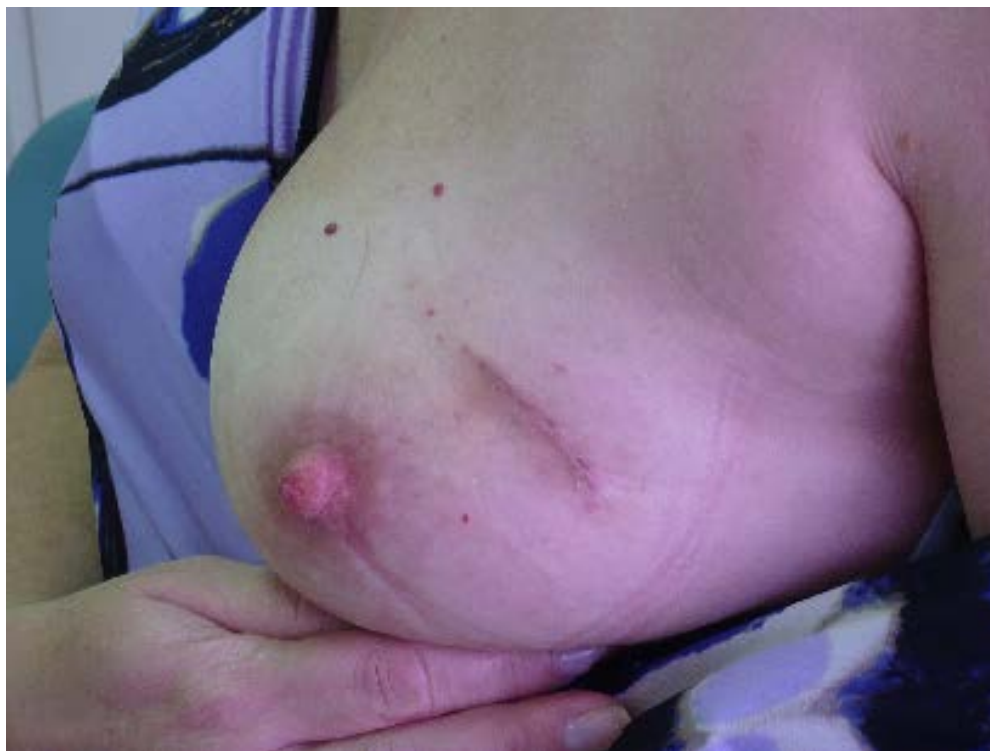

**Foto 1 - Dia 17/2/2011**



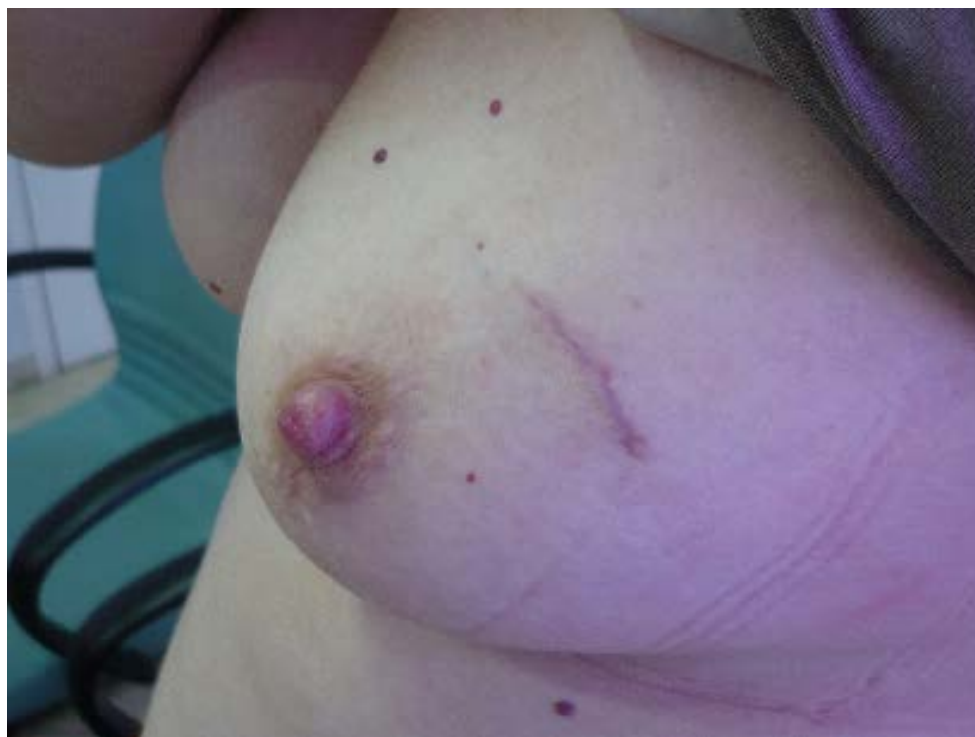

**Foto 2 - Dia 21/3/2011**



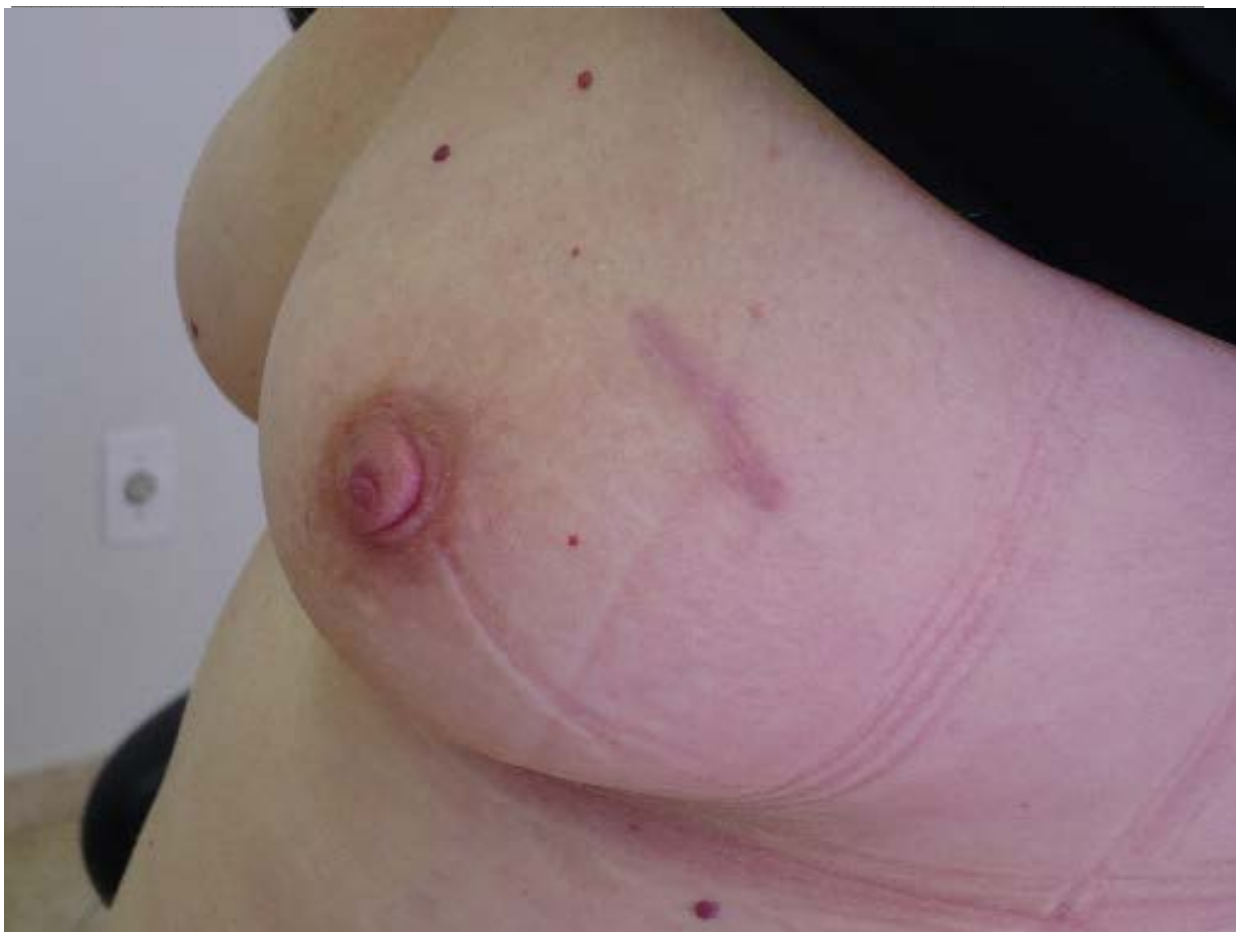

Foto 3 – Dia 21/5/2011

### **CICATRIZ PÓS CIRÚRGICA**

A senhora KFG de 50 anos foi submetida a uma cirurgia do seio, para a retirada de um nódulo na mama esquerda (felizmente não-patológico). Depois da cirurgia a cicatriz se mostrava ativa, ou seja, avermelhada, espessada e dolorida. A **foto 1** (17/2/2011) mostra a cicatriz antes do tratamento com BT. A **foto 2** (21/3/2011) mostra a cicatriz em evolução – avermelhada, com diminuição do espessamento e não-dolorida. A **foto 3** (21/5/2011) mostra a cicatriz fina (quase desaparecendo), sem espessamento ao toque e ausência de dor, ou seja, em resolução.

**O tratamento foi feito com Body Talk (BT), sem uso de medicamentos.**

Londrina (PR), 27/5/2011

#### **IMPORTANTE**

AS DÚVIDAS E PERGUNTAS DEVERÃO SER LEVADAS AO SEU ESPECIALISTA EM **BODYTALK** PARA ESCLARECIMENTO.

As informações disponíveis no site [www.bodytalklondrina.com.br](http://www.bodytalklondrina.com.br) possui caráter informativo e educativo.

*Dr. Luiz Carlos Bertoni*