



Dr. Luiz Carlos Bertoni - Médico - CRM-PR 5779

Dra. Camila B. de Souza Bertoni - Fisioterapeuta



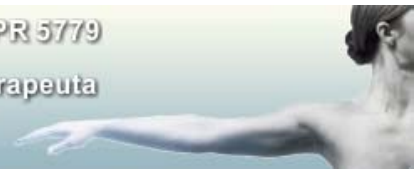

## CÁLCULO RENAL

A cliente LZT (40 anos) tinha uma história de cálculos renais há 15 anos. O primeiro exame ecográfico foi feito no dia 20/12/1996 e o último no dia 20/10/2011. Veja a tabela abaixo.

| Data       | Rim esquerdo              | Rim direito          |
|------------|---------------------------|----------------------|
| 10/12/1996 | 1 cálculo – 0,3 cm        | -                    |
| 05/06/1998 | 1 cálculo – 0,05 cm       | -                    |
| 02/10/2002 | 2 cálculos – 0,3 e 0,2 cm | 1 cálculo – 0,2 cm   |
| 02/12/2003 | 2 cálculos – 0,7 e 0,3 cm | 1 cálculo – 0,3 cm   |
| 20/11/2011 | Ausência de cálculos      | Ausência de cálculos |

PACIENTE: L. Z. T.  
MÉDICO : DR. MARCOS FRAGA  
DATA : 20.12.96

**RELATÓRIO ECOGRÁFICO**

**RIM ESQUERDO**  
- Em posição habitual, com boa mobilidade, demonstrando forma, volume e contornos normais.  
Parênquima normoespesso, com boa diferenciação córtico medular.  
Visualiza-se microcálculo de **0,3cm**, localizado em grupo calicial médio.  
Ausência de ectasia.  
Ureter não dilatado.

**RIM DIREITO**  
- Em posição habitual, com boa mobilidade, demonstrando forma volume e contornos normais.  
Parênquima normoespesso, com boa diferenciação córtico medular.  
Sistema pielocalicial de aspecto ecográfico normal, sem sinais de ectasia ou litase.  
Ureter não dilatado.

| DIÂMETROS RENAI   | RIM ESQUERDO | RIM DIREITO |
|-------------------|--------------|-------------|
| -Longitudinal     | 12,3cm       | 11,4cm      |
| -Antero-posterior | 5,9cm        | 5,4cm       |
| -Latero-lateral   | 5,9cm        | 5,4cm       |
| -Parênquima       | 1,7cm        | 1,7cm       |

**BEXIGA**  
-Repleta, com paredes finas, sem alterações.

L.D.:  
1) **Microcálculo em rim esquerdo.**

Dr. André Luis Tirolli  
CRM 14723

Dr. Elísio Vieira de Almeida Jr  
CRM 9362

**ECOIMAGEM**

Rua Engenheiro Oscar Rupp, 7  
Fone: (043) 321-0110  
CEP 84015-360 - Londrina - PR

**HOSPITAL E MATERNIDADE SANTA ANA**  
DIAGNÓSTICO POR IMAGEM: VÍDEO ENDOSCOPIA - ULTRA-SONOGRAFIA  
Rua Venezuela, 237 - Fone: (087) 481-1087 - Fax: (087) 481-2798 - Naviraí - Mato Grosso do Sul

(Irmã Sônia Dória)  
Dra. MARIA TEREZINHA C. C. FERREIRA  
Exame ecográfico do Paciente  
L. Z. T.

**ULTRA-SONOGRAFIA RENAL**

Exame realizado com aparelho de imagem dinâmico, de varredura convexa, na frequência de 3,5MHz.

**RIM DIREITO:** Medido 100x51mm nos maiores eixos. Aspectos normais dos ecos centrais proveniente do sistema pielocalicial, vascular e tecido conectivo da cápsula renal. Não há evidência de cálculos ou hidronefrose. Textura normal do seu parênquima. O ureter não apresenta dilatação.

**RIM ESQUERDO:** Medido 120x64mm nos maiores eixos. Visualizou-se no polo médio deste rim presença de **quisto** único medido **5mm**. Textura normal do seu parênquima. O ureter não apresenta dilatação.

**BEXIGA URINÁRIA:**  
Com forma, contornos e distensibilidades normais.  
Paredes viscerais normoespessas, lisas e regulares.

**CONCLUSÃO:**  
- Bexiga urinária e rim direito normais ao Ultra-som.  
- **Presença de cálculo em rim esquerdo.**

NAVIRAÍ-MS, 5 DE JUNHO DE 1998

DR. EDUARDO MARTINS



Dr. Luiz Carlos Bertoni - Médico - CRM-PR 5779

Dra. Camila B. de Souza Bertoni - Fisioterapeuta



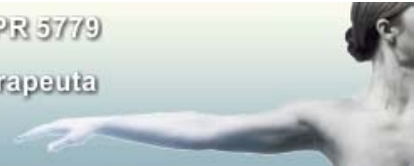

A cliente LZT me procurou para tratar de sua enxaqueca e da gastrite que atormentava há mais de 10 anos. Antes tinha feito vários tratamentos para resolver essas duas condições clínicas sem resultado. Foi tratada com BT em março de 2010 e hoje se encontra sem enxaqueca e sem a gastrite a mais de 1 ano.

Eu não sabia que ela era portadora de cálculos renais e esse é um exemplo do como o equilíbrio do corpo torna a pessoa saudável. Os laudos ecográficos aqui apresentados formam gentilmente pela cliente LZT.

**CEDILOP**  
CENTRAL DE DIAGNÓSTICO LOMBRIO

Paciente: L [REDACTED] Z [REDACTED] T [REDACTED] Idade: 31 anos  
Médico: DR. JOSE LUIZ SELLA Reg.: 977NN  
Data: 02/10/2002

**LAUDO ECOGRÁFICO**  
Aparelho Toshiba SSA 370A Collar Doppler

- FIGADO** - apresentando formato e volume normais. Contornos e superfície regulares. Parênquima homogêneo e com ecogenicidade normal. Veias supra-hepáticas, veia porta e canaliculos biliares intra-hepáticos sem alterações.
- VESICULA** - tópica, em repleção e com volume normal. Apresenta paredes finas e superfície interna lisa. Conteúdo anecóico. Hepatocoleoco de calibre normal.
- PANCREAS** - visualizado em toda sua extensão, apresentando forma e volume normais. Parênquima homogêneo.
- BACO** - apresenta forma e volume normais. Contornos e superfície regulares. Parênquima homogêneo.
- RINS** - tópicos, apresentando mobilidade preservada aos movimentos respiratórios e áreas peri-renais sem alterações. **Rim Direito** - tem formato e volume normais. Contornos e superfície regulares. Apresenta arquitetura habitual, textura preservada e boa diferenciação córtico-medular. Observa-se litase no grupo calicial superior medindo **0,2cm**. Sistema pielocalicial sem imagens de ectasias. **Rim Esquerdo** - tem formato e volume normais. Contornos e superfície regulares. Apresenta arquitetura habitual, textura preservada e boa diferenciação córtico-medular. Observa-se duas litases no grupo calicial médio medindo **0,3cm** e **0,2cm**. Sistema pielocalicial sem imagens de ectasias.
- RETROPERITONEO** - observa-se grandes vasos com calibre e trajeto normais. Não há imagens de lesões expansivas.
- BEXIGA** - em repleção, simétrica, paredes regulares e conteúdo anecóico.

**L.D.:** Ecografia compatível com:  
- **litases intra-renais bilateralmente.**

Dra. Sábida M. Antoniassi

Av. Bandeirantes, 243 - esquina s/ Paul Leste - Fone (043) 339-7979 / 339-2737 - Fax (043) 326-5032 - CEP 86010-010 - Londrina - PR

NOME: L [REDACTED] Z [REDACTED] T [REDACTED]  
MÉDICO: DR. ARMANDO GOMES DINIZ JR  
DATA: 02.12.2003

**RELATÓRIO ECOGRÁFICO**

**RIM ESQUERDO** - Em posição habitual, com boa mobilidade, apresentando forma, volume e contornos normais. Parênquima normoespesso, com boa diferenciação córtico-medular. **Visualiza-se 02 cálculos localizados em cálices médio (0,2cm) e superior (0,3cm).** Ausência de ectasia. Ureter não dilatado.

**RIM DIREITO** - Em posição habitual, com boa mobilidade, apresentando forma, volume e contornos normais. Parênquima normoespesso, com boa diferenciação córtico-medular. **Visualiza-se 02 pequenos cálculos de 0,3cm em cálices inferior e superior.** Ausência de ectasia. Ureter não dilatado.

| DIÂMETROS RENAIS  | RIM ESQUERDO | RIM DIREITO |
|-------------------|--------------|-------------|
| -Longitudinal     | 10,8cm       | 10,5cm      |
| -Antero-posterior | 5,6cm        | 5,5cm       |
| -Latero-lateral   | 5,3cm        | 5,3cm       |
| -Parênquima       | 1,8cm        | 1,8cm       |

**BEXIGA** - Semi-repleta, sem alterações visíveis.

**L.D.**

- Cálculos em rim esquerdo.**
- Pequenos cálculos em rim direito.**

Dr. André Luis Tirilli  
CRM 14723

Dr. Elísio Vieira de Almeida Jr  
CRM 9362

**ECOIMAGEM**  
ultrassomografia e  
duplex vascular

BUA ENG° DMAR SUPR. SÚS - FONE/FAX: (43) 3379-8078 - CEP 86010-200 - LONDRINA

Na última consulta com o urologista ele pediu o exame ecográfico e o resultado foi: **exame ecográfico normal**. Isto mostra uma coisa extremamente espetacular o corpo humano é capaz de dissolver cálculos.

**O corpo humano quando em equilíbrio é capaz de manter-se saudável.**



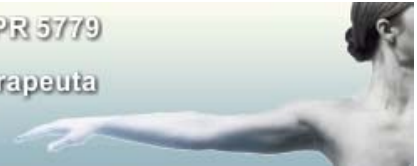

NOME: L [REDACTED] Z [REDACTED] T [REDACTED]  
MÉDICO: DR. MARCO AURELIO F. RODRIGUES  
DATA: 20.10.2011

**RELATÓRIO ECOGRÁFICO**

**RIM ESQUERDO** - Em posição habitual, com boa mobilidade, apresentando forma, volume e contornos normais.  
Parênquima normoespesso, com boa diferenciação córtico-medular.  
Sistema pielocalicial de aspecto ecográfico normal, sem sinais de ectasia ou litíase.  
Ureter não dilatado.

**RIM DIREITO** - Em posição habitual, com boa mobilidade, apresentando forma, volume e contornos normais.  
Parênquima normoespesso, com boa diferenciação córtico-medular.  
Sistema pielocalicial de aspecto ecográfico normal, sem sinais de ectasia ou litíase.  
Ureter não dilatado.

| DIÂMETROS RENAIIS | RIM ESQUERDO | RIM DIREITO |
|-------------------|--------------|-------------|
| Longitudinal:     | 11,9cm       | 11,5cm      |
| Antero-posterior: | 5,0cm        | 5,1cm       |
| Parênquima:       | 1,9cm        | 1,9cm       |

**BEXIGA** - Repleta, com paredes finas, sem alterações.

H.D.

**- Exame ecográfico normal.**

Obs. Este é um exame complementar. Seu resultado é relativo e deve ser correlacionado com quadro clínico e dados epidemiológicos do paciente.

Dr. Renato Sato Capelari  
CRM 16595

Dr. Elísio Vieira de Almeida Jr  
CRM 9362

**ECOIMAGEM**  
ultrasonografia geral  
duplex vascular

RUA EMO\* OMAR RUPP, 502 - FONE: (43) 3376-0076 / FAX: 3376-0072 - CEP 86015-300 - LONDRINA - PR

**O tratamento foi feito com Body Talk (BT), sem uso de medicamentos.**

Londrina (PR), 24/12/2011

### IMPORTANTE

AS DÚVIDAS E PERGUNTAS DEVERÃO SER LEVADAS AO SEU ESPECIALISTA EM **BODYTALK** PARA ESCLARECIMENTO.

As informações disponíveis no site [www.bodytalklondrina.com.br](http://www.bodytalklondrina.com.br) possui caráter informativo e educativo.

*Dr. Luiz Carlos Bertoni*