



ESPINHAS NA COSTA E CICATRIZES



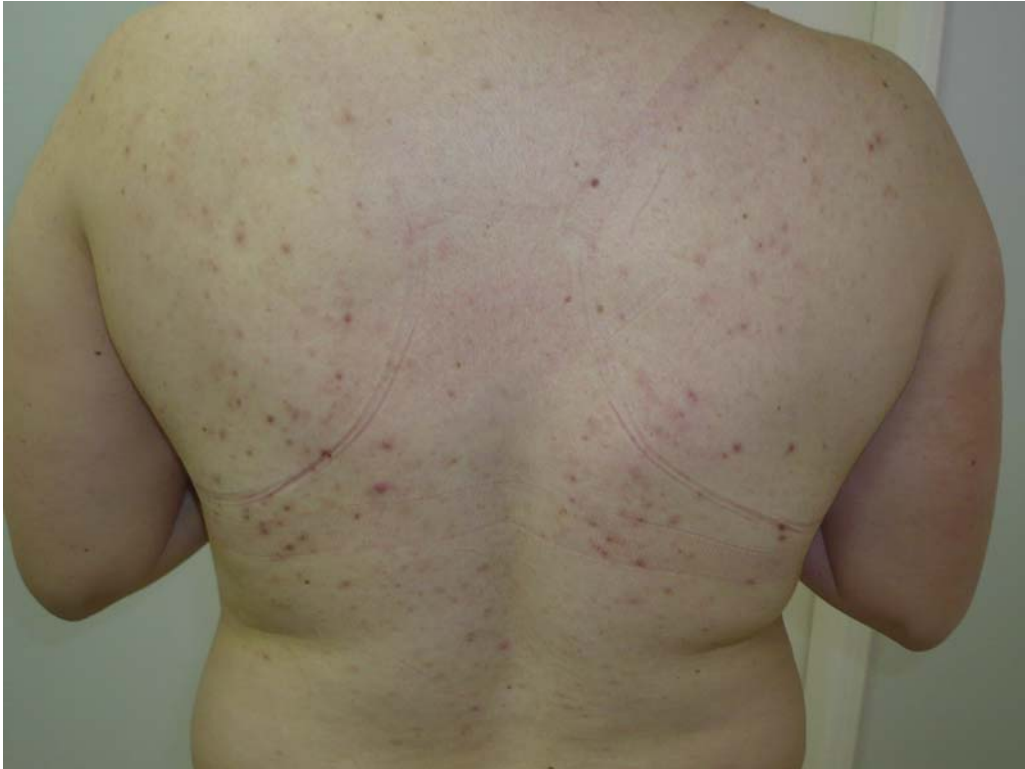

Foto 1 - 15/12/2010



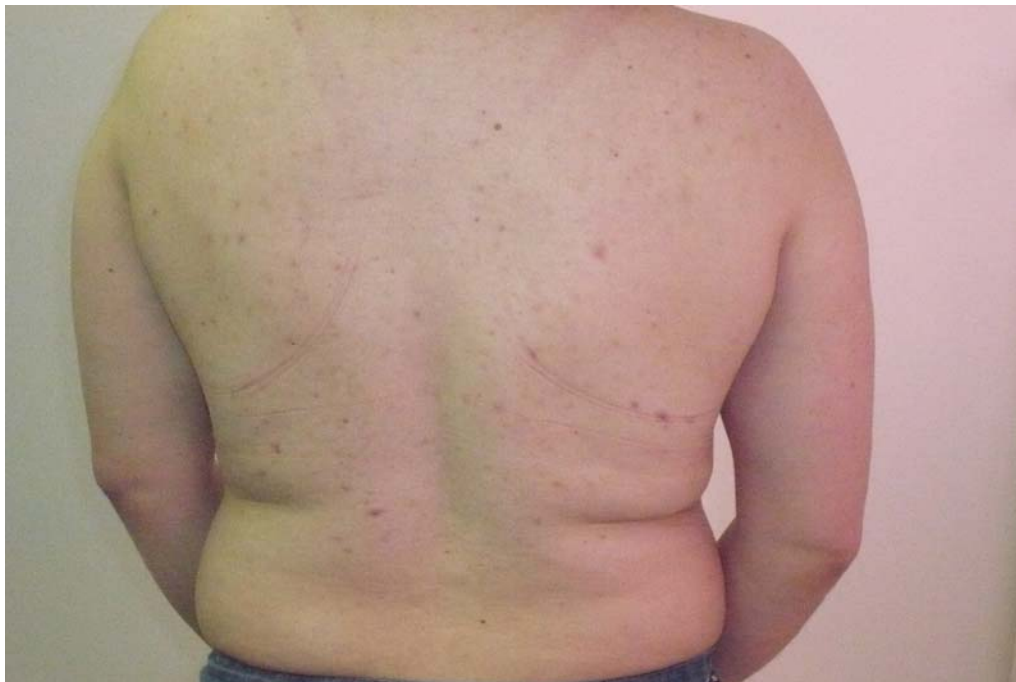

Foto 2 - 30/04/2011



Dr. Luiz Carlos Bertoni - Médico - CRM-PR 5779

Dra. Camila B. de Souza Bertoni - Fisioterapeuta



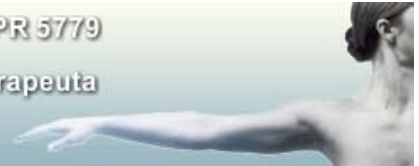

A **foto 1** mostra inúmeras acnes ativas (avermelhadas) ou infeccionadas, são estas lesões que mantêm o processo infeccioso em atividade.

A **foto 2** mostra ausência de lesões ativas, com a melhora geral da pele do dorso com algumas lesões escurecidas (cicatrizes) em processo de absorção ou resolução.

A cliente KJL – 32 anos – veio até meu consultório para resolver diversos problemas como, *as dores do lado direito da cabeça, dores nas pernas, chorona e tinha medo de tudo*, problemas que a atormentavam á muito anos, os quais foram resolvidos de maneira satisfatória.

Além dos problemas descritos acima apresentava **acne** na região dorsal desde os 10 anos, ou seja, 22 anos de sua vida. Durante este tempo fez vários tratamentos para eliminar a acne **sem resultados**. O tratamento com BT mostrou-se satisfatório com a resolução das acnes em cinco meses.

O tratamento foi feito com Body Talk (BT), sem uso de medicamentos.

Londrina (PR), 02/05/2013

IMPORTANTE

As informações disponíveis no site www.bodytalklondrina.com.br possui caráter informativo e educativo.

Dr. Luiz Carlos Bertoni