

Lesões provocadas por bicho geográfico e fungos



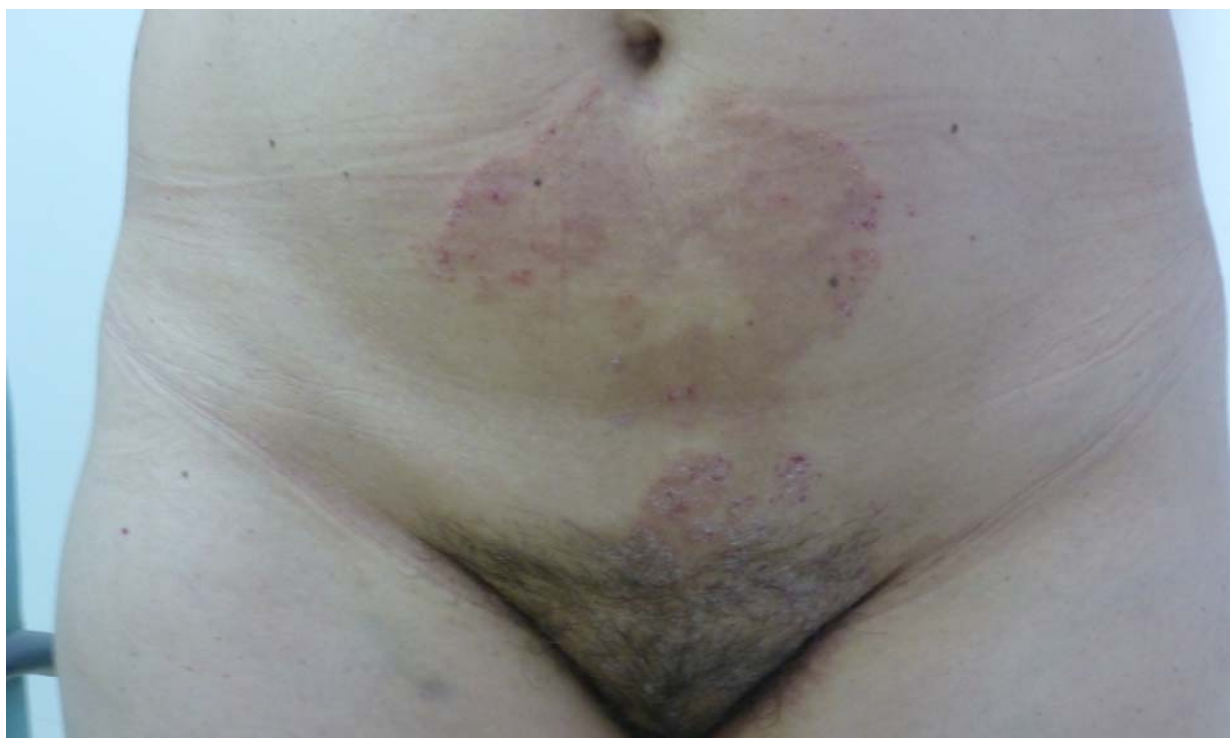

19/12/2013

TG, 40 anos – Há 3 anos - referia que tinha uma alergia, que piorava no período pré-menstrual, uma lesão acastanhada, que coçava muito, localizada abaixo do umbigo. Diâmetro aproximado de 10 cm. Outra na região pubiana, assemelhada à primeira, porem apresentava uma descamação e ia em direção as nádegas.



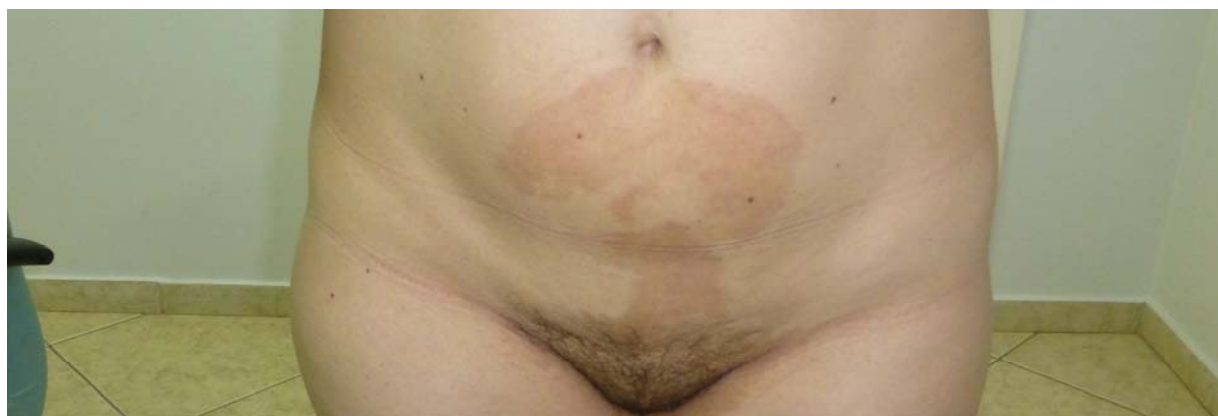

28/01/2014

Há lesão maior era provocada por bicho geográfico (*Toxocara* sp) e da lesão pubiana era mista, uma infecção por Fungos (*Epidermofiton* sp) e uma infestação pelo *Toxacara*.



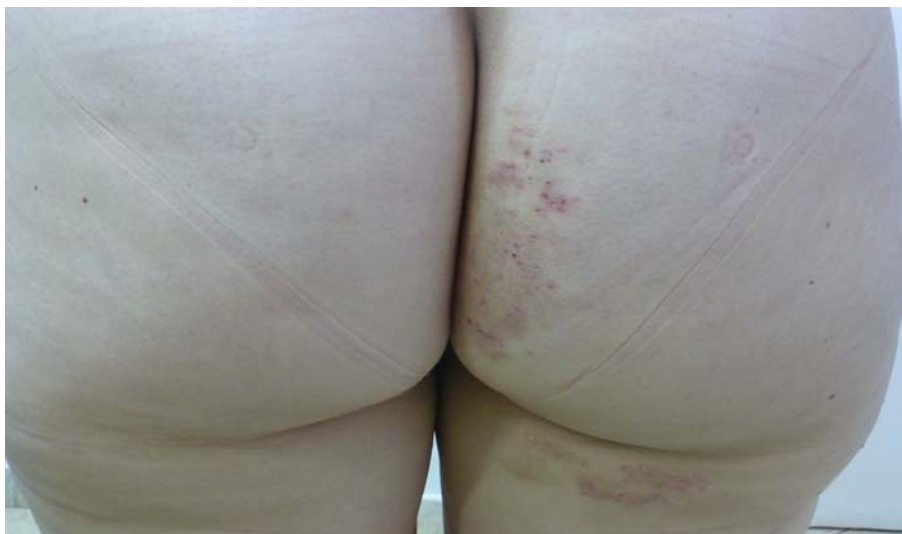

19/12/2013



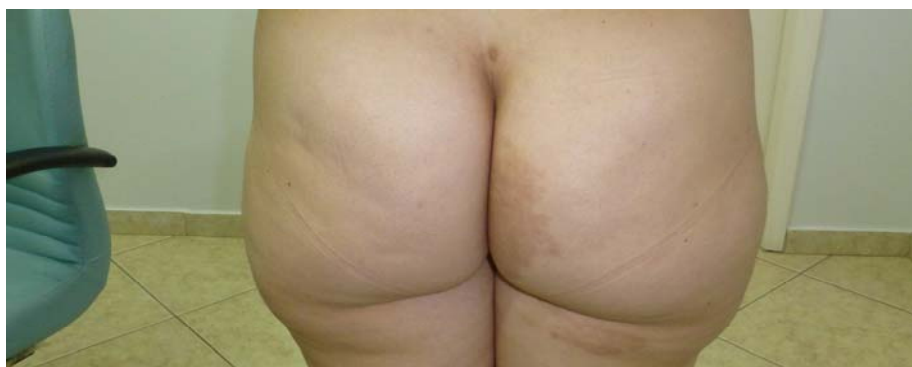

28/01/2014

A cliente foi tratada corretamente para **eliminar** o bicho geográfico e os fungos e os resultados não foram satisfatórios. As fotos feitas antes e depois do tratamento com BTS o resultado foi bom e as lesões começaram a serem absorvidas. O que demonstra a capacidade do corpo humano de matar os germes patogênicos e absorver os detritos provocados por eles. Veja as fotos, frente e verso, do antes do depois.

O tratamento foi feito com as técnicas do BodyTalk System sem uso de medicamentos.

Londrina (PR), 18 fevereiro de 2014

IMPORTANTE

AS DÚVIDAS E PERGUNTAS DEVERÃO SER LEVADAS AO SEU ESPECIALISTA EM **BODYTALK** PARA ESCLARECIMENTO.

As informações disponíveis no site www.bodytalklondrina.com.br possui caráter informativo e educativo.

Dr. Luiz Carlos Bertoni