

## CICATRIZ DE JOELHO DIREITO

No dia 18/12/2020 ela veio em meu consultório para o tratamento de um processo alergico cutâneo. Atendi esta jovem que sofreu um acidente de moto há 1 ano, lesionando gravemente o seu joelho direito. O cirurgião na minha opinião fez um belissimo trabalho restaurando a função da articulação;



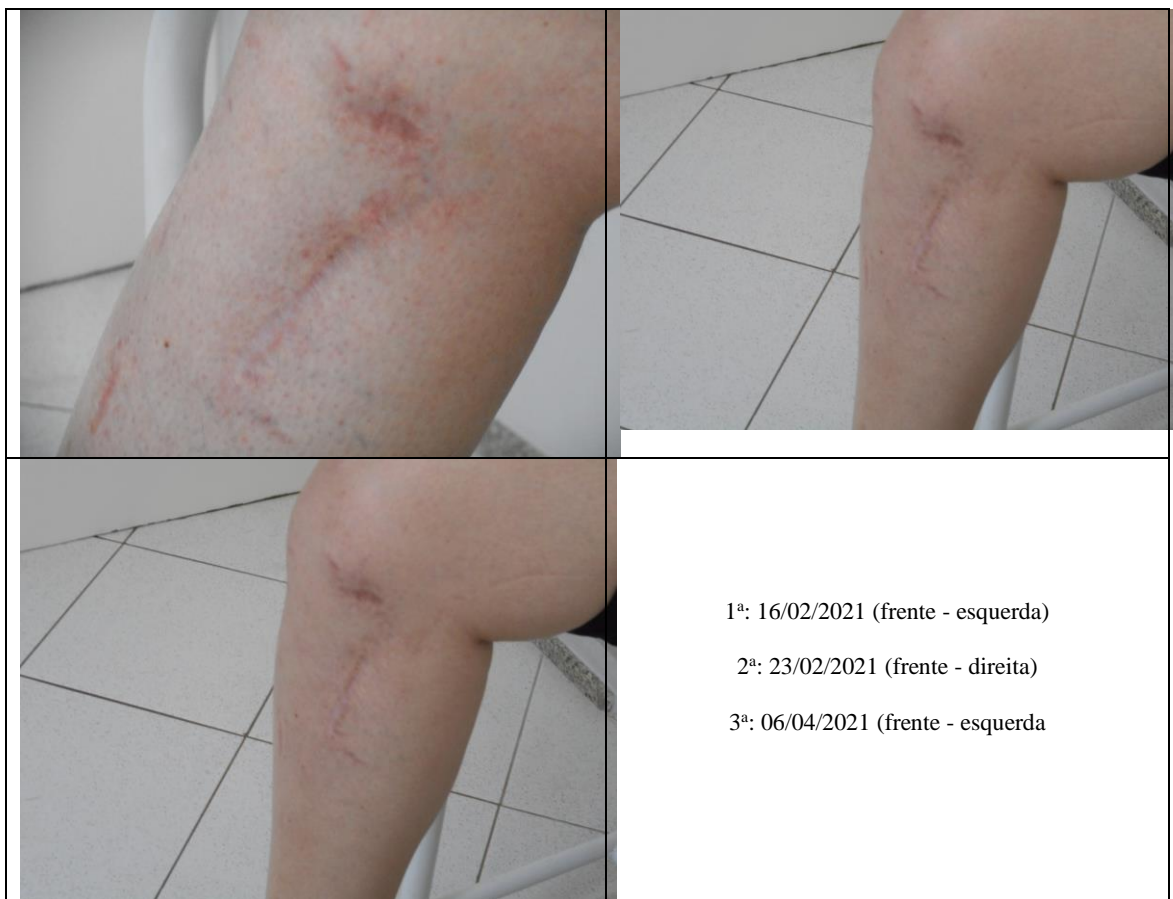

Ela estava preocupada com as características das lesões cicatriciais no seu joelho, há mais de um ano que continuavam quase do mesmo jeito. Falei da tecnologia do BodyTalk e Epignética (física quântica). Ficou de pensar. Voltou ao meu consultorio dia 16/02/2021 fiz o tratamento proposto. Tratei em primeiro lugar de uma matriz fragmentada (BT) e depois de 4 marcadores epigênéticos e nas fotos pode se ver os resultados.

Ela me disse que o aspecto das lesões mudaram (fotos) e a movimentação do joelho melhorou muito, facilitando a movimentação.



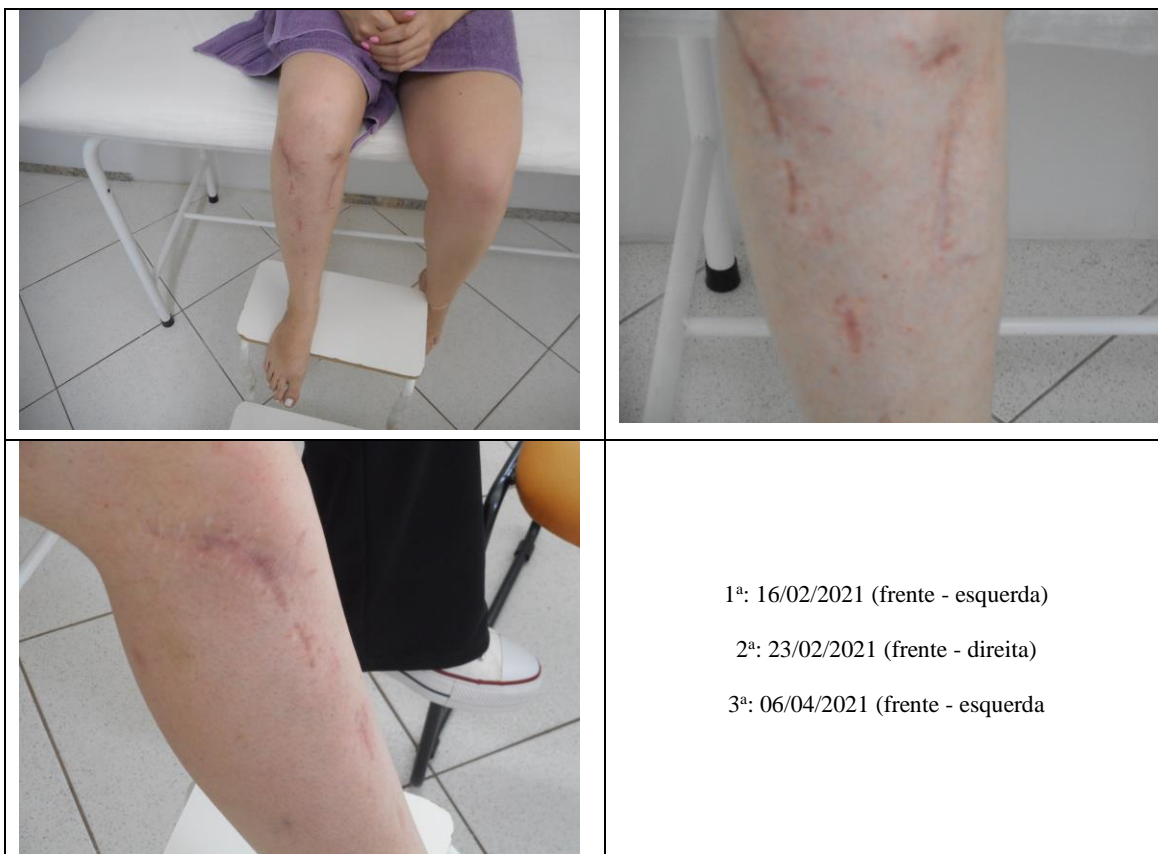

Convido para visitar o site: [www.alergiarespiratoria.com.br](http://www.alergiarespiratoria.com.br)

### IMPORTANTE

As informações disponíveis no site [www.bodytalklondrina.com.br](http://www.bodytalklondrina.com.br) possui caráter informativo e educativo. No caso de consulta procurar seu médico de confiança para diagnóstico e tratamento.

*Dr. Luiz Carlos Bertoni*  
Alergista - Associação Brasileira de Alergia e Imunopatologia (ASBAI)  
Member - World Allergy Organization (WAO)  
CRM-PR 5779